



Fig.1 腹側像



Fig.2 背側像





Fig.3 頭部は重度に乾燥する



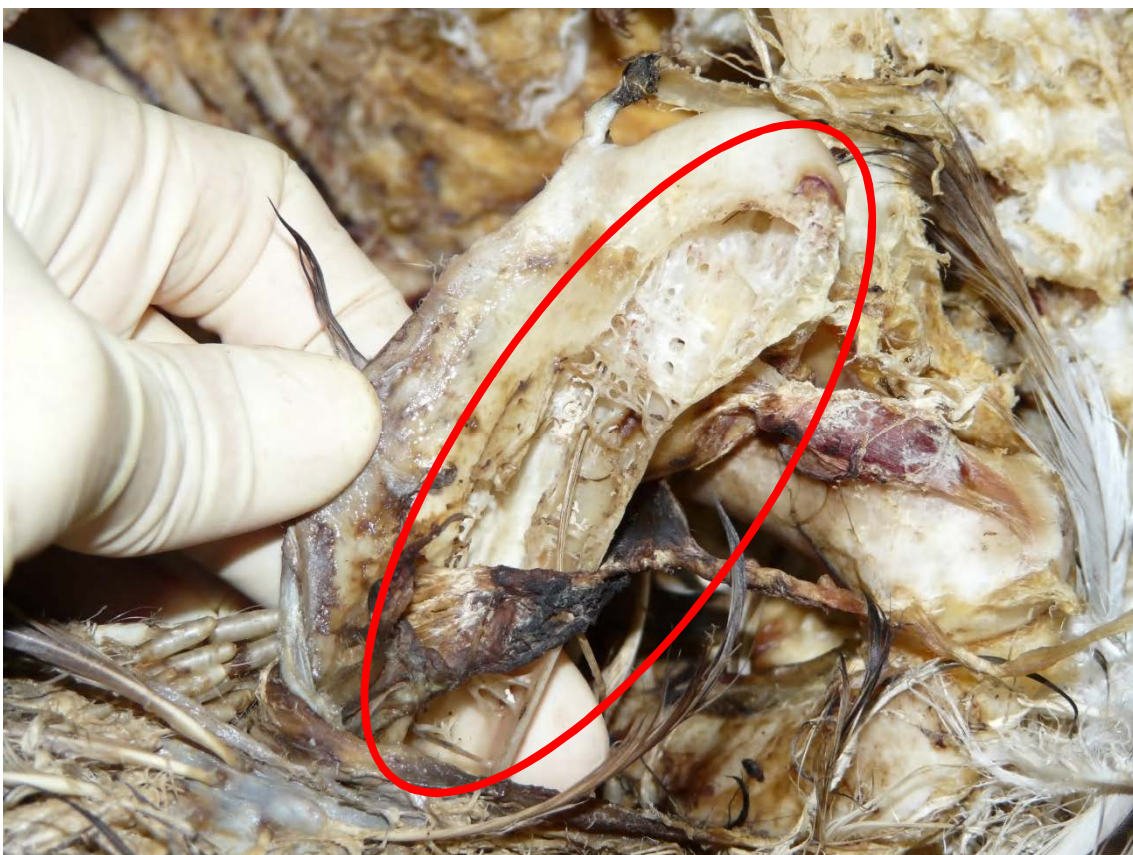

Fig.4 右上腕骨基部に認められた縦骨折(赤円)



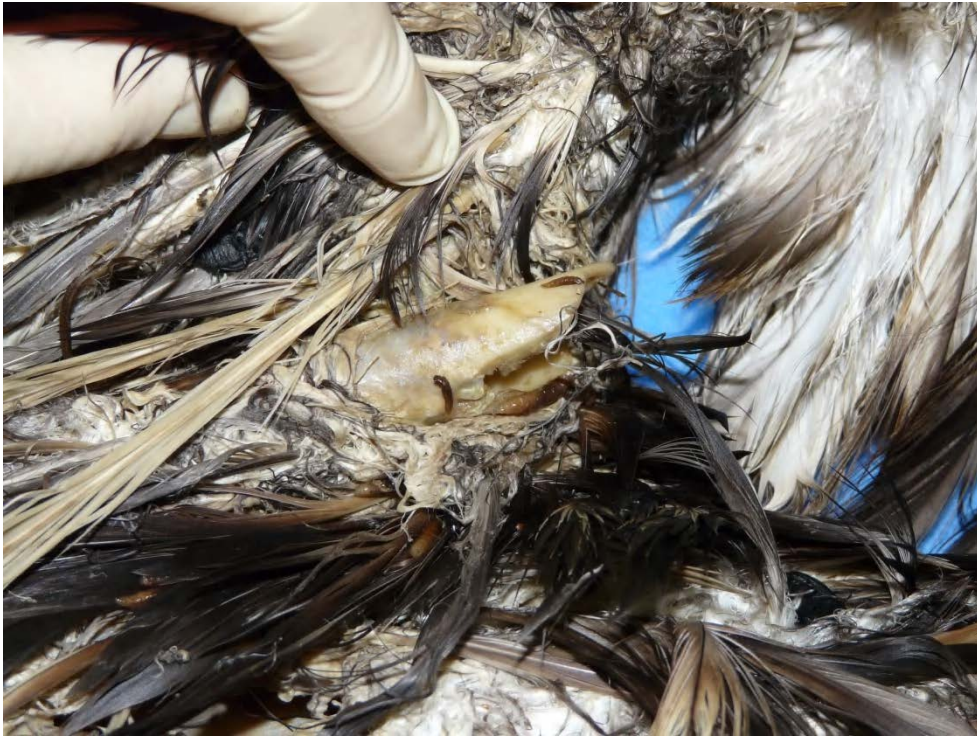

Fig.5 右上腕骨中央の骨折離断

Fig.6 右手根部における開放骨折