

嗅球の構造と神経回路

嗅神経層 (ONL)
 糸球体層 (GL)
 外叢状層 (EPL)
 僧帽細胞層 (ML)
 内叢状層 (IPL)
 顆粒細胞層 (GRL)

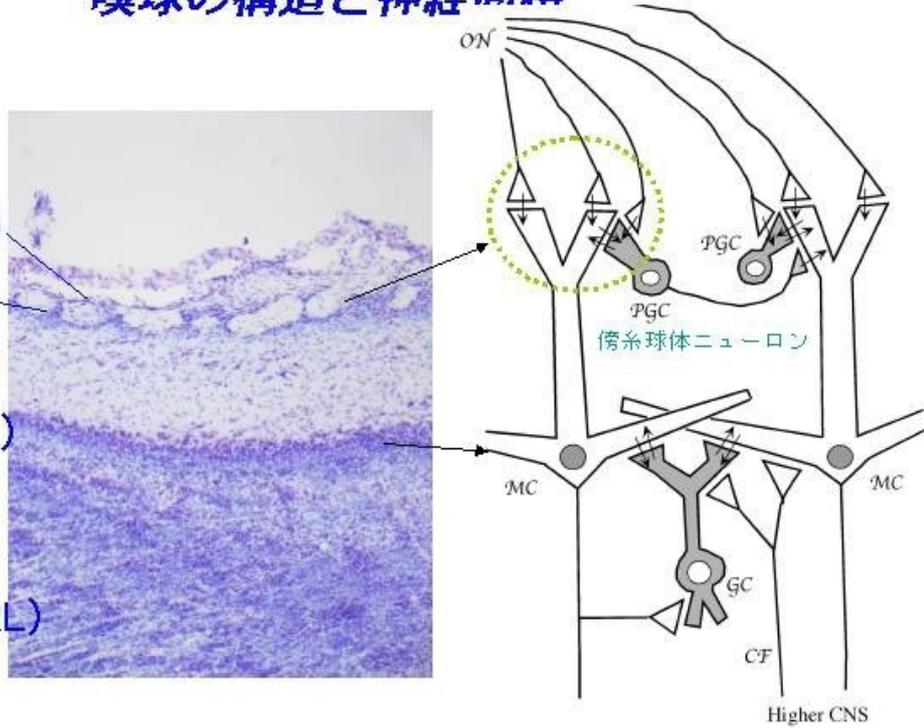

図 1

ホルムアルデヒド曝露マウス嗅球 TH Immunocytochemistry

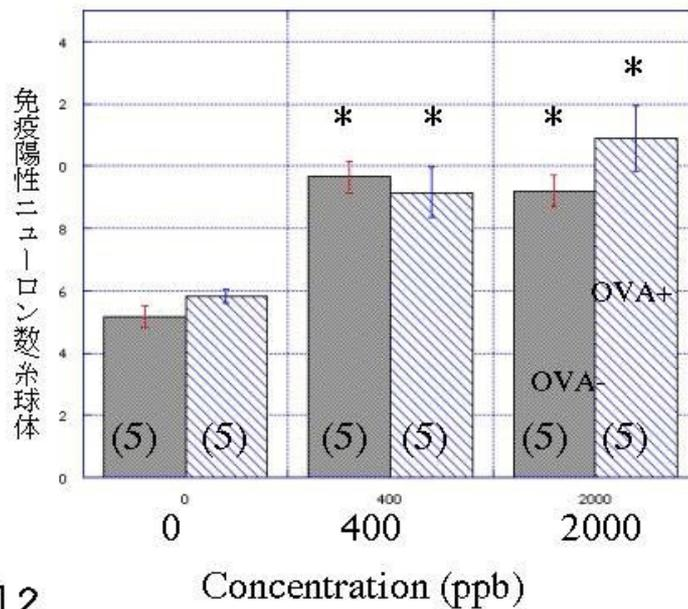

図 2